

## 内镜巧寻踪 枣核难遁形

近日，一位50岁男性患者前往山西省大同市第二人民医院消化内镜中心就诊，自述不慎吞入枣核。经闻庆副院长评估，患者表现出呼吸困难、神色慌张及声音嘶哑等症状，情况紧急。医院立即启动应急治疗流程，迅速将患者收治入院，并全面完善术前检查，以确保能够尽早、尽快地取出枣核。

经过一系列术前检查及评估，患者无禁忌症，闻庆副院长第一时间为患者行食管异物取出术，通过胃镜检查，发现食管入口处可见一枣核横向刺入黏膜内，两边核尖卡在食道黏膜，已见局部充血水肿部分出血。要知道，枣核若向下滑落卡入气管，会引发窒息危险，若向后穿破食管进而进入主动脉，则会导致严重出血状况，后果不堪设想。闻庆副院长使用鳄鱼钳先松枣核核尖，待一端松弛后，缓慢取出枣核。取出后观察黏膜可见少量渗血，黏膜损伤。枣核取出后，患者呼吸平顺，脸上也露出了笑容，不断地跟医生说谢谢。

在此，大同市二医院消化内镜中心温馨提醒广大市民，平时聚餐、品尝美食的同时要注意；在节假日聚餐、享受美食的同时，务必注意用餐安全。切勿囫囵吞枣，应细嚼慢咽，确保食物得到充分咀嚼后再下咽，以防异物误入食道。特别是对于老年人群体，由于咀嚼功能减弱、吞咽反射不敏感及呛咳反射降低等因素，更易发生食道异物事件。因此，家人应加强对高龄老人的看护，同时提醒他们注意检查义齿是否松动，并纠正不良进食习惯。此外，婴幼儿也需特别关注，以防止类似惊险情况的发生。

(杨宇娟 王田壮 文/图)



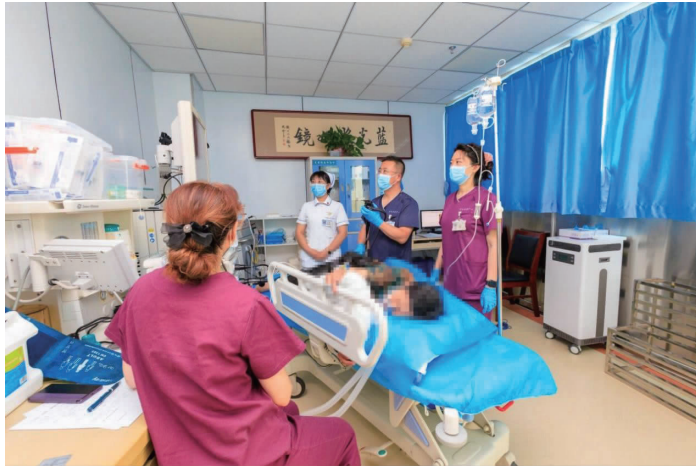

大同市第二人民医院大同市肿瘤医院  
电子胃镜（无痛）检查报告单

性别: 男 年龄: 50 科别: 消化科住院 住院号: 24061188  
检查日期: 2024-06-19 检查设备: OLYMPUS 影像号: 3000192054

**内镜所见:**  
食管: 食管入口处可见一异物(枣核)嵌顿于杓状软骨下方, 致周围黏膜充血水肿明显, 经鳄鱼钳夹取异物取出。  
贲门: 齿状线清晰, 位置正常, 黏膜色泽正常、光滑。  
胃底: 黏膜光滑, 未见点状充血、水肿, 未见溃疡及肿物。  
胃体: 黏膜红白相间, 以红为主。

**内镜诊断:**  
食管异物(枣核)取出术

**建议:** 随诊

检查医生: 闻庆 审核医师: 闻庆  
本报告仅供临床参考使用, 经医师签名有效 打印日期: 2024-06-19



### 专家介绍

闻庆

大同市第二人民医院副院长 主任医师

大同市学术技术带头人。擅长消化内镜下早诊早治胃肠息肉, 并及时发现及时切除阻断癌变。对中晚期消化道肿瘤有着丰富的放疗、化疗及靶向免疫姑息营养综合诊疗经验, 擅长镜下处理中晚期食管癌及胃、结直肠癌狭窄梗阻患者行胃、肠道梗阻支架或空肠营养管及肠梗阻导管置入术等。应用消化道内镜检查, 发现早期食管癌、贲门癌及其癌前病变 200 余例。



## 爱心义诊进乡村 守护健康暖民心

近日, 山西省大同市云州区政协委员、驻西坪镇康店村帮扶干部李花邀请大同市康复医院 10 多名专家、业务骨干在该村开展“服务百姓健康行·义诊活动”, 将健康服务送到老百姓家门口。

当天, 在康店村党群服务中心举行了简短的义诊仪式后, 来自康复医院内科、妇产科、外科、中医科、超声科、临床护理等科室的医务人员便热情细致地忙活起来, 认真地为一位位前来就诊的村民进行心电图、彩超、测量血压、血糖等辅助检查, 并逐一询问村民们的身体



状况、既往病史, 针对多发病, 常见病提供用药指导、健康教育、饮食护理、治疗建议等方面的指导, 耐心回答患者提出的问题, 帮助他们及时掌握自己的健康状况, 让村民做到疾病早发现、早诊断、早治疗。

据了解, 此次义诊活动不仅让 90 多名村民节省了检查费用, 了解到自身的健康状况, 还普及了健康知识, 强化了村民的健康卫生意识, 也让他们感受到了社会的关爱, 受到了广大村民的欢迎和好评。

(刘茂喜 边志文 文/图)